



Il documento che stai per visionare contiene nelle pagine seguenti immagini forti di casi clinici che potrebbero urtare la tua sensibilità.

Invitiamo gli utenti che s'impressionano facilmente a non proseguire nella visualizzazione del documento.

Protesi

Difetti di forma e colore a carico di incisivo centrale e laterale superiore di sinistra.

Riabilitazione estetica con corone integrali in disilicato di Litio



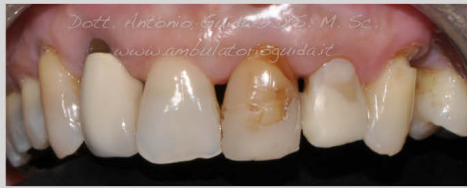

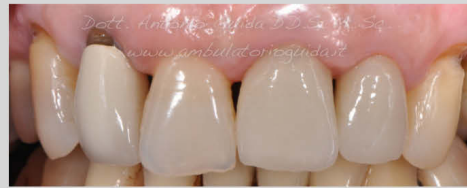

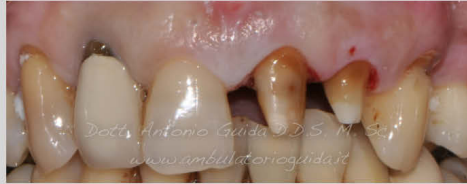

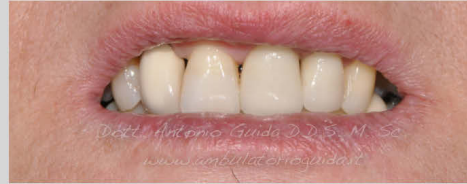

Incisivo superiore destro con estesa ricostruzione coronale, discolorazione e parabola gengivale asimmetrica.
Preparazione dell'elemento, condizionamento gengivale e realizzazione di una corona metal free in zirconio traslucido e ceramica.



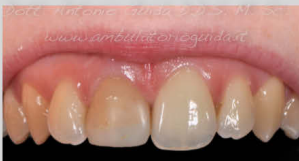

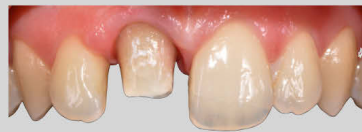

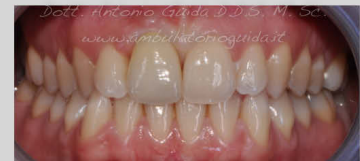

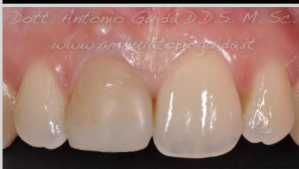

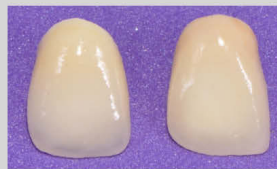

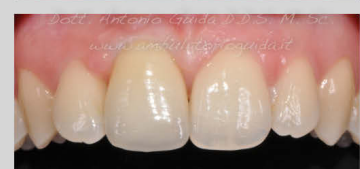

Assenza elementi posteriori arcata superiore. Usura elementi anteriori.
Ricostruzione ibrida fissa-movibile. Corone in ceramica fisse e protesi rimovibile con fresaggi per gli elementi posteriori.



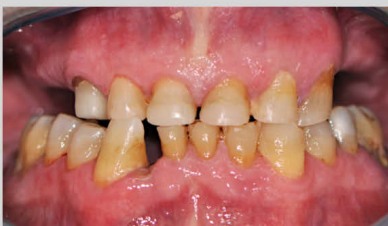

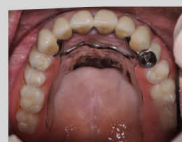

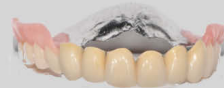

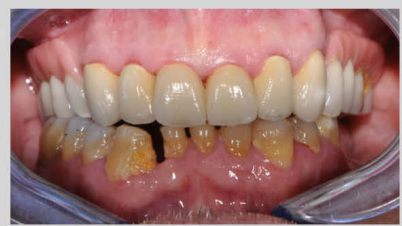

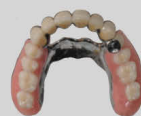

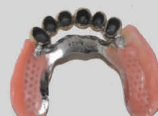

Restauro protesico in metallo resina deteriorato esteticamente e funzionalmente nell' arcata superiore.

Rimozione, ripreparazione e realizzazione di arcata in zirconio ceramica su elementi naturali.

