



Il documento che stai per visionare contiene nelle pagine seguenti immagini forti di casi clinici che potrebbero urtare la tua sensibilità.

Invitiamo gli utenti che s'impressionano facilmente a non proseguire nella visualizzazione del documento.

Endodonzia

Frattura da trauma domestico di 1.1 con intetramento pulpare. Terapia endodontica e riattacco del frammento.
 Tempo complessivo di trattamento (in seduta unica) 45'. Follow up 9 anni.



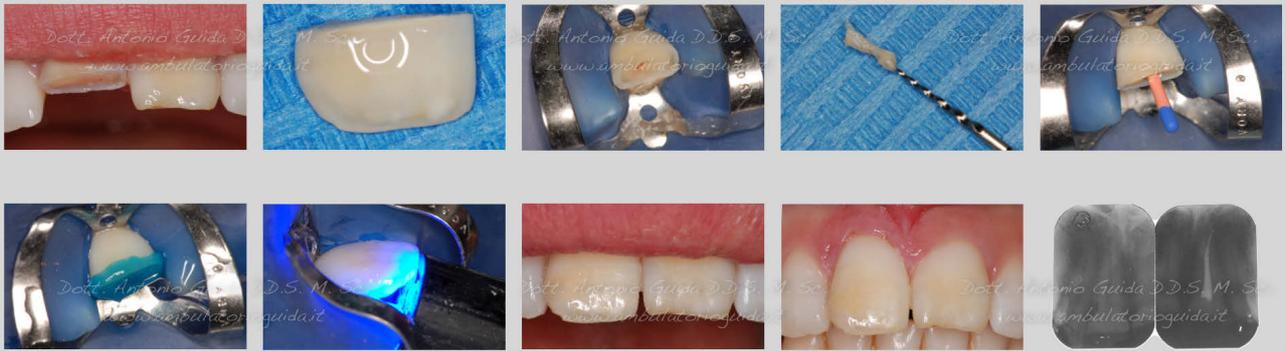

Endodonzia chirurgica di canino superiore di sinistra.

Elemeno trattato a seguito di mancata remissione della sintomatologia dopo ritrattamento endodontico ortogradio.



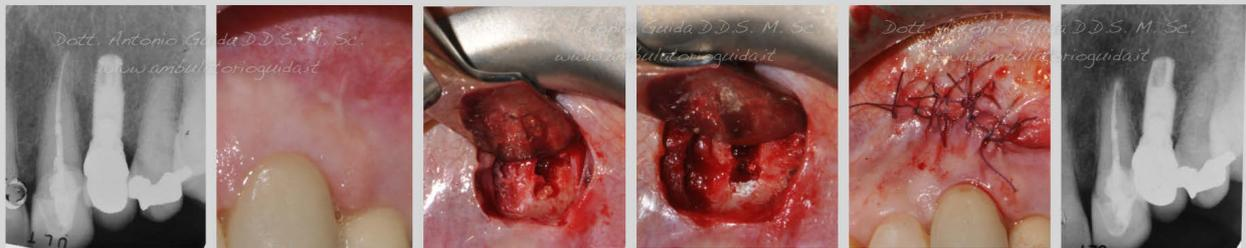

Ritrattamento endodontico del primo molare. Trattamento endodontico del secondo premolare con canale laterale. Trattamento endodontico del primo premolare. Follow up a 5 anni di distanza dal trattamento endodontico. Restauro con corone in ceramica integrale.

