



Il documento che stai per visionare contiene nelle pagine seguenti immagini forti di casi clinici che potrebbero urtare la tua sensibilità.

Invitiamo gli utenti che s'impressionano facilmente a non proseguire nella visualizzazione del documento.

## Odontoiatria estetica

Restauro deteriorato in incisivo superiore di destra devitalizzato.  
Restaurato con corona metal free in disilicato di litio stratificato.



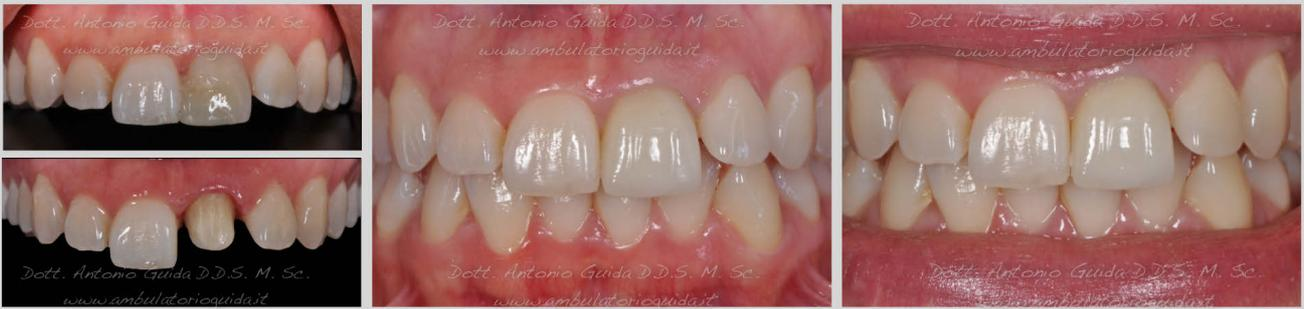

Abrasioni e fratture in area estetica. Terapia endodontica, ricostruzione con perni in fibra.  
Corone ceramica integrale pressata e stratificata.



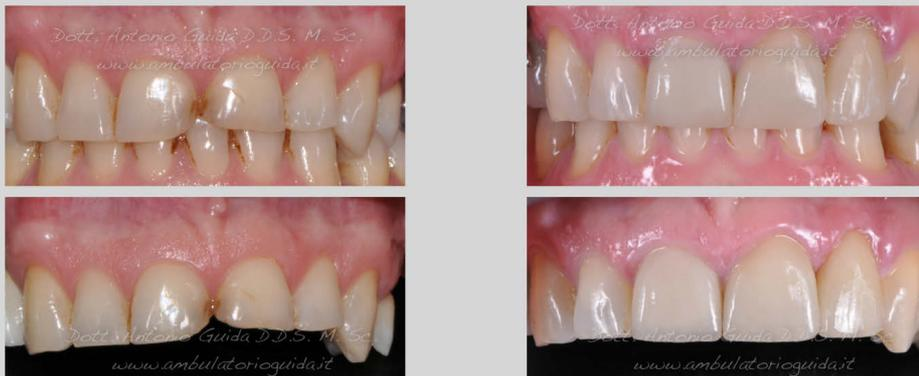

Incisivi centrali superiori: presenza di estesi restauri deteriorati, chipping e discromia  
Preparazione mini invasiva e restauro con faccette in disilicato di litio stratificato.



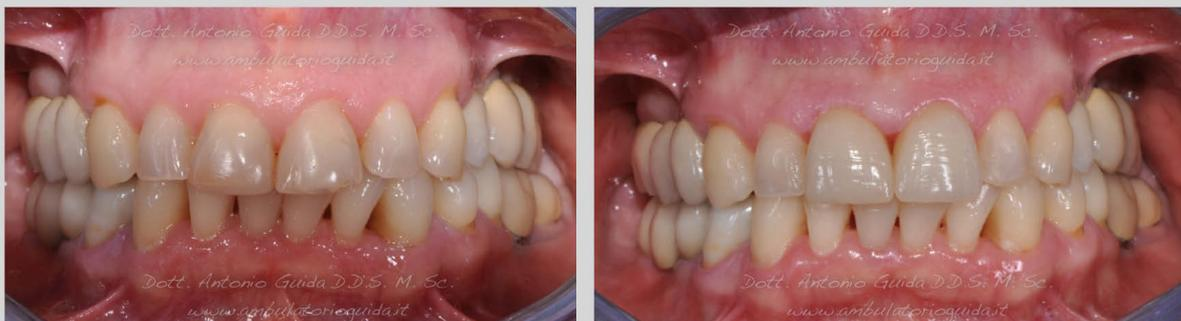

Trattamento sbiancante fotoattivato in seduta unica

